
老人患“眼癌”15年 眼睑出现肿物不可轻视

作者：writer 来源：科学网

本文原地址：<https://www.iikx.com/news/progress/28956.html>

本文仅供学习交流之用，版权归原作者所有，请勿用于商业用途！

老人患“眼癌”15年 眼睑出现肿物不可轻视

。眼睑出现肿物，以为是长了“眼疔子”，便自行滴眼药水治疗，不想竟发展成“眼癌”。

近日，在四川眼科医院，72岁的李先生经活体病理检查，查出为眼睑基底细胞癌。该病症最大特点是严重时扩散、转移，导致患者脏器衰竭，甚至危及生命。经该院教授孙丰源领衔的眼眶病医生团队全力救治，顺利切除肿瘤，并完成眼睑修复。

早在15年前，李先生便无意间发现左眼下睑出现肿物，但不痛不胀，他以为是长了“眼疔子”，便自行用眼药水治疗。时间久了，肿物越长越大。在当地医院就诊后，李先生在医生建议下进行了肿物切除术。13年前，切除部位的肿瘤再度复发并视力下降、视物重影，伴有胀痛且疼痛不能自行缓解，因医疗条件有限，当时没有进行对应检查治疗。



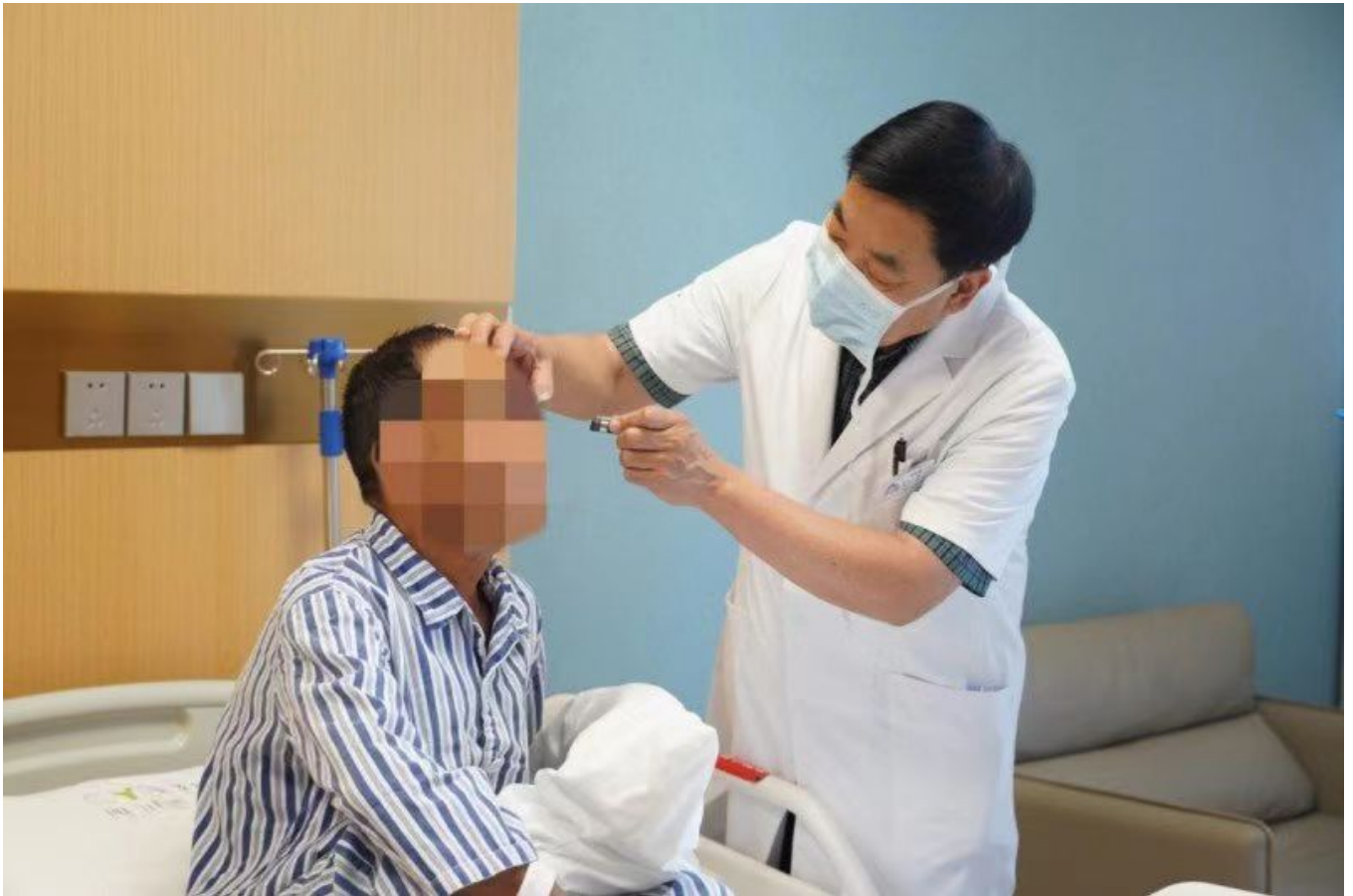

孙丰源为患者检查情况。受访者供图

?

直到半年前，肿物表面开始破溃、流血、结痂，反复发作，腐烂破溃的眼睑逐步封闭住整个眼部。今年6月，李先生慕名来到四川眼科医院，经活体病理检确诊为眼睑基底细胞癌。考虑眼睑肿物大，手术难度大、风险高、时间长，患者高龄且患多种基础疾病，孙丰源组织院内多学科疑难病例讨论，进一步保障手术安全。

经过充分术前准备，眼眶病医生团队为李先生施行手术，完整切除肿物及眼睑修复，术后康复良好。但肿瘤凶险，且耽误年限已很长，根据李先生眼部特殊条件，后续专家还将进一步跟进治疗

。



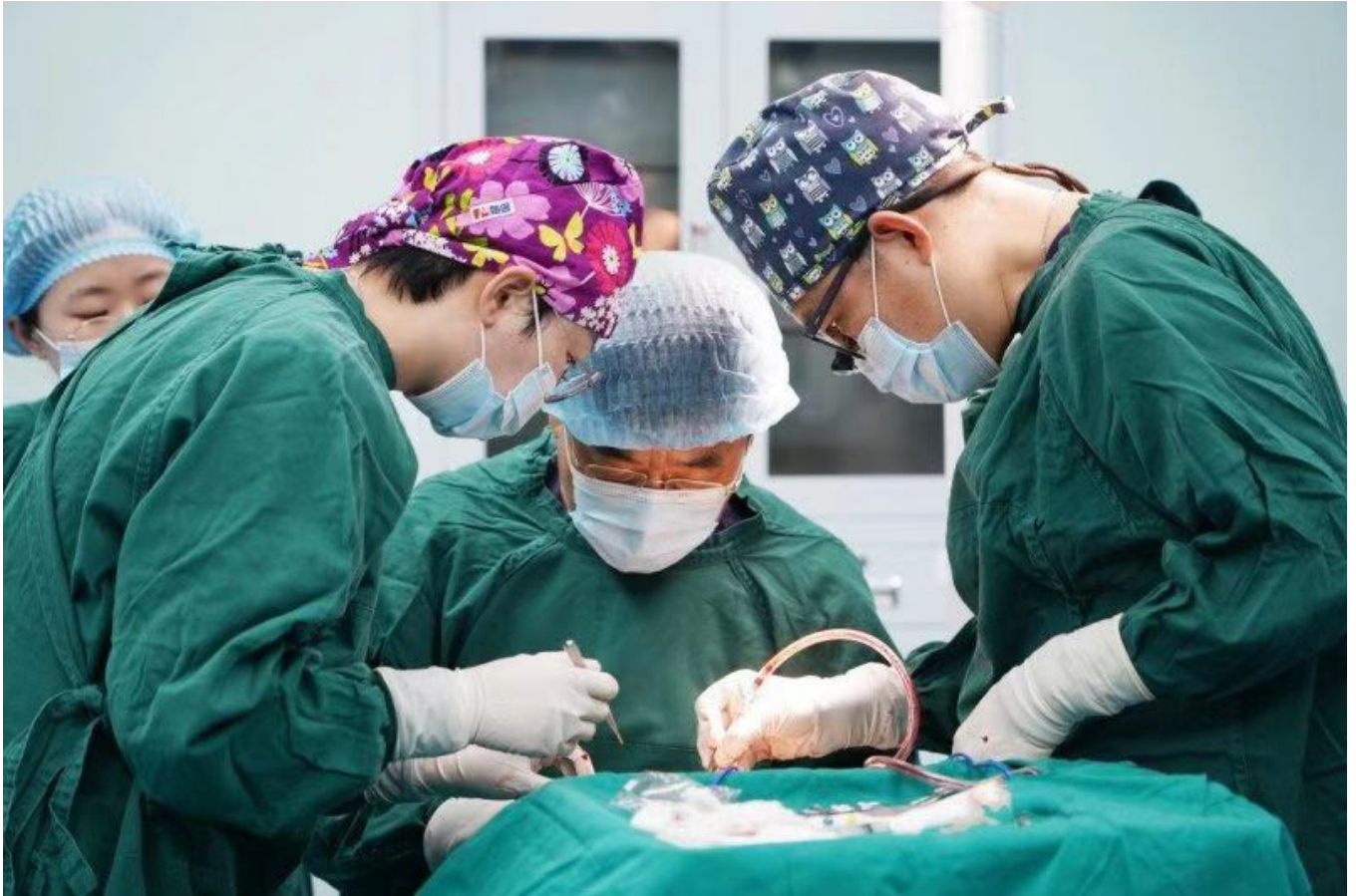

手术过程。受访者供图

?

孙丰源介绍，基底细胞癌是眼睑最常见的恶性肿瘤，生长缓慢，起初病变可能只是普通良性肿物，但长期紫外线照射、不经意的挤压、针挑、擦破导致反复出血、破溃，都可能刺激肿物向周围组织浸润、恶变，最终成为恶性肿瘤——基底细胞癌。及时诊断、早期手术切除可得到根治。他提醒民众，眼睑肿物即使不痛不痒也不可轻视，应及时到正规医院眼科就诊检查，及时治疗以免延误病情。

作者：王昊昊,文波 来源：中国科学报

更多 科学进展 请访问 <https://www.iikx.com/news/progress/>

本文版权归原作者所有，请勿用于商业用途，[爱科学iikx.com](https://www.iikx.com)转发